# 沼田病院紹介

# 沼田病院のある沼田市の場所ご存じでしょうか…？



子持山



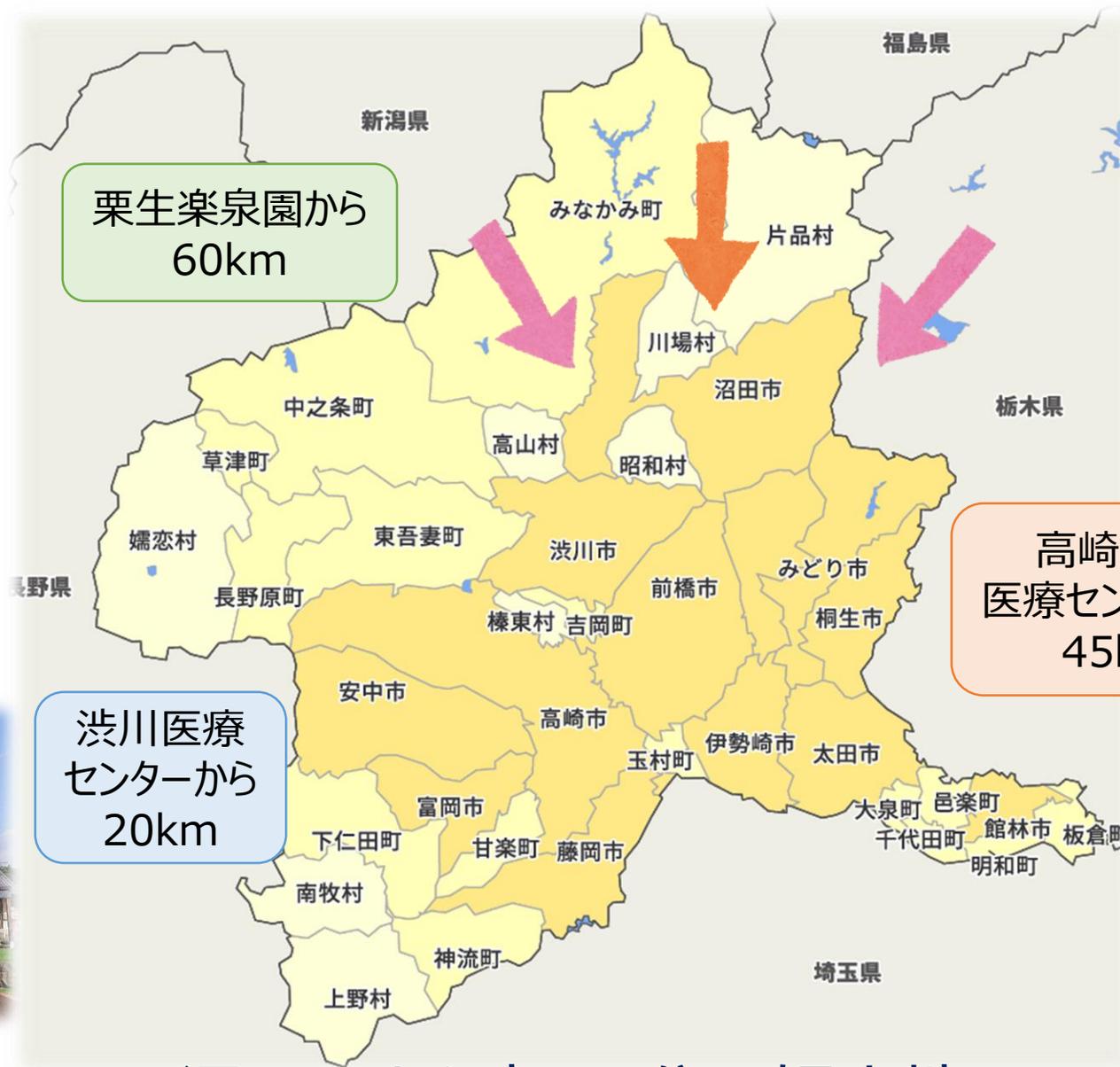

武尊山



赤城山

田園プラザ

沼田ICから車で3分！好立地！

# 病院概要

- 病床数 179床（一般病床175床、感染症病床4床）
  - 2階病棟：一般病床
  - 3階病棟：地域包括ケア病棟（在宅退院や施設入所に向けての治療・支援）



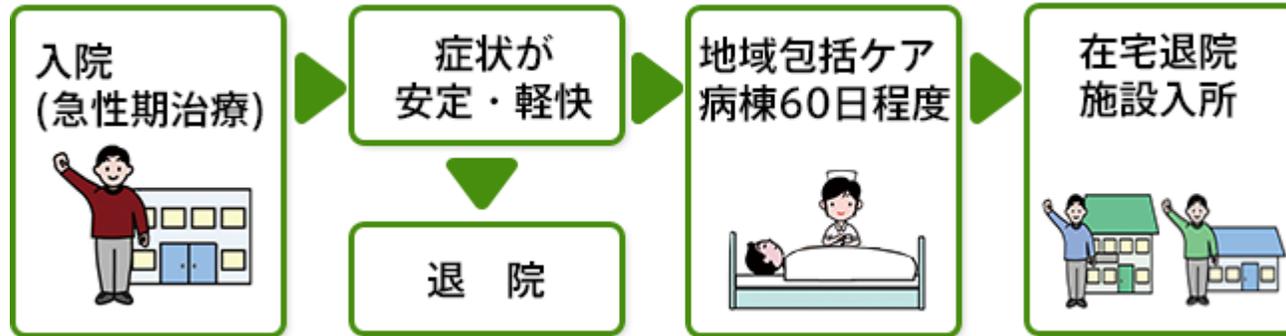

4階病棟：新型コロナ専用病棟



# 診療科・特色

週に1回、医師、看護師、事務員が  
沼田市、みなかみ町、昭和村、片品村を  
巡回診療しています！



## ・ 診療科

内科、呼吸器内科、循環器内科、消化器内科、糖尿病・内分泌内科、神経内科、外科、消化器外科、  
乳腺外科、整形外科、小児科、泌尿器科、婦人科、リハビリテーション科、放射診断科、麻酔科

## ・ 特色

第二種感染症指定医療機関

救急告示・へき地医療拠点病院

災害拠点病院

群馬県がん診療連携推進病院

新型コロナウイルス感染症重点医療機関



## 冬の沼田病院あるある



ここ数年降雪量は減りましたが、  
昨年度は車が雪に覆われていることもしばしば。  
当直が終わって駐車場へ行ったら車が雪で覆われていました…  
雪の時期には雪かき道具が必需品です。

# 検査科紹介

検査科Before→Afterもご紹介します！

# 2022年 検査科



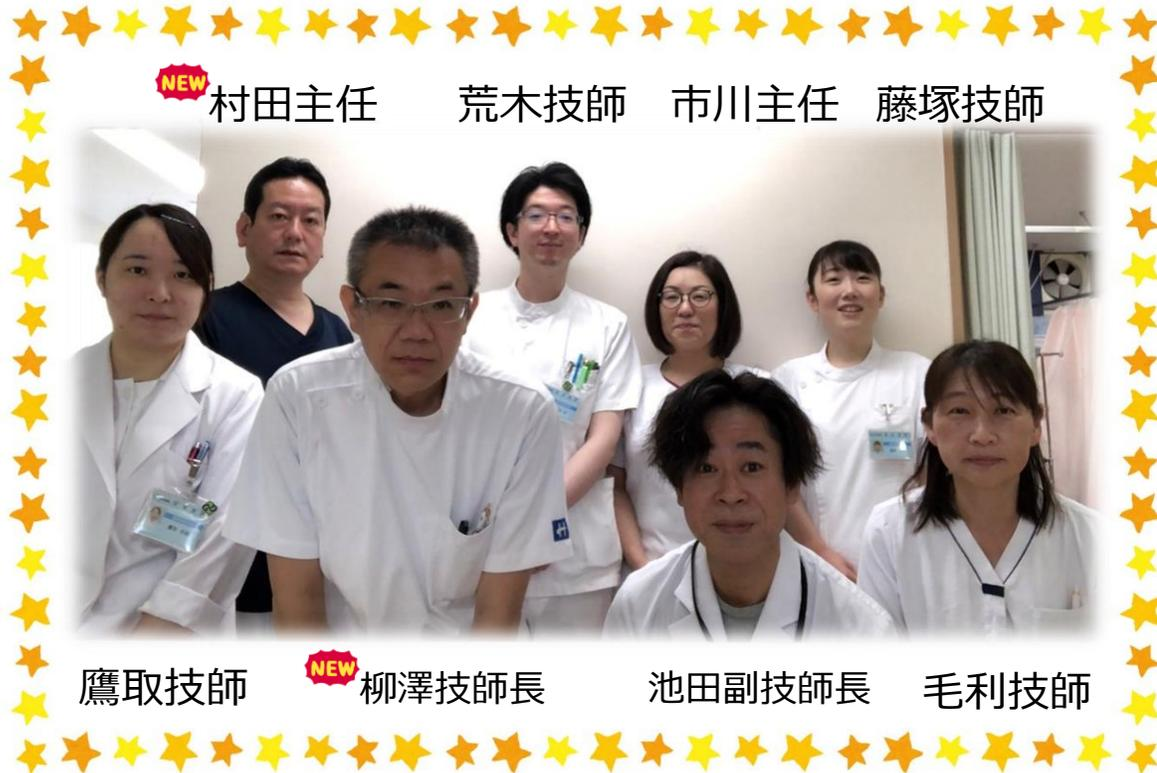

NEW 村田主任 荒木技師 市川主任 藤塚技師

鷹取技師 NEW 柳澤技師長 池田副技師長 毛利技師

【平日】日勤 + 当直 + 日勤

8:30～17:15 (日勤)

17:15～翌日6:30 (当直)

6:30～15:15 (日勤)

【土日】日勤 + オンコール

8:30～17:15 (日勤)

17:15～8:30 (オンコール)

オンコール時間は30分以内に  
病院に到着できれば帰宅OK!  
官舎も病院から徒歩10分

# 検体検査室



用手法で行ってます！

2022年3月に更新されたcobasPro

NEW



担当者も大喜び😊

Before



生化学機器導入時に  
レイアウト変更も行いました！



After



大掃除片付けも行いました！



当直帯も  
動きやすい!!



仕事も捗る!!



# 生理検査室

LOGIQ E10s

Xario

心電図、超音波、呼吸機能、聴力、眼底、  
PSG、発作時心電図、ホルターなど



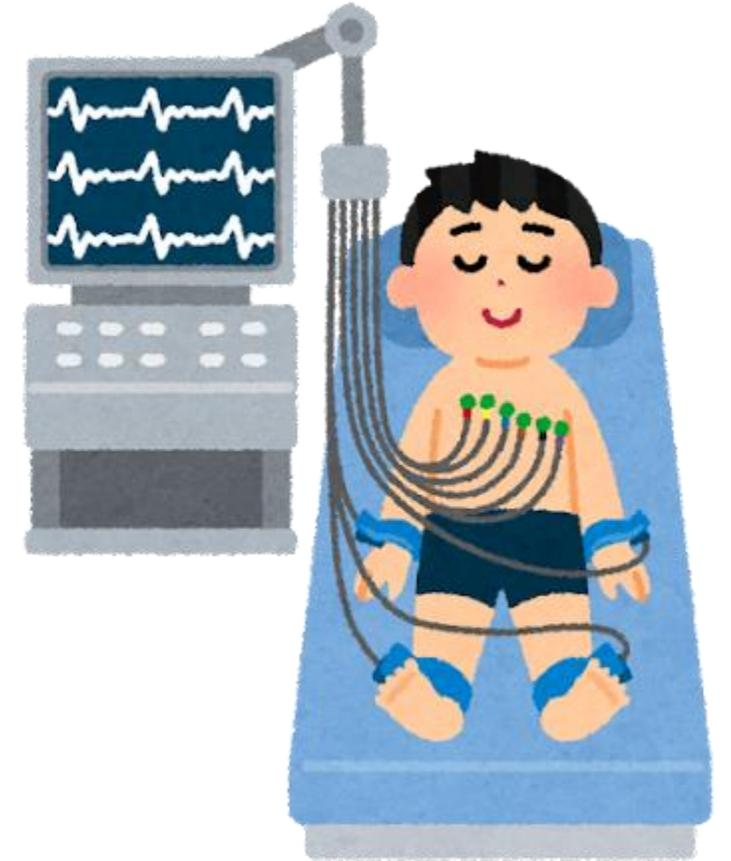

**NEW**

**エコー機が1台増設され同時に2台でエコー検査が行えるようになりました！**

# 画像システムPACS導入されました！

## Before

心臓超音波検査報告書 (口紙)

2022年5月9日

氏名: かがウテスト 画像テスト  
 生年月日: 2014年9月21日 7歳8ヶ月 女  
 科名: 内科 外科 電子太郎

検査項目:  断層撮影(Mモード)記録  パルスドップラー記録

病名(または主症状):

2022年5月9日 7歳  スクリーニング  左心機能  精査

**I 左室**

β IVST 8 mm (6-12) PWD法 EAAA  
 LVIDd 46 mm (40-55) E波高 54 (60-100) Mitral in flow E/e' 8.37  
 LVIDs 29 mm (30-45) A波高 71 (35-85) 肥厚石灰化(-) 逸脱(-) 充實(-)  
 PWT 9 mm (7-12) E/A 0.77 (0.8-1.9) Aortic-VAR trace, mild, moderate, severe  
 EDV ml (90-140) DeT 232 (160-240) 肥厚石灰化(-) 逸脱(-) 充實(-)  
 ESV ml (27-95) IRT (70-90) 大動脈弁比較差  
 SV ml (50-100) Pulmonary Vein in flow Vp 1.46 m/s pPG = 6.36 mmHg  
 CO l/min PVS cm/s (40-65) Vm m/s mPG =  
 EF 66 % (50-80) PVD cm/s (28-70) 弁口面積 (連続的式) cm  
 FS 36 % (25-44) PVA cm/s (6-34) Tricuspid-V-TR(-, trace, mild, moderate, severe)  
 DDR mm/s (80-160) Wall motion: NORMAL, ABNORMAL ASYNERGY [hypokinesis, akinesis, dyskinesis]

**II 内腔 その他**

RVD mm (21-32) AOD 25 mm (22-37) B-E-T  
 LAD 38 mm (25-40) Pericardial effusion (-)   
 thrombs (-)   
 pleural effusion (-)

Echo Diagnosis  
 #LV wall motionは保たれています。明らかなasynergy(-)  
 mild MR TR

技師 鷹取 医師

敬法人国立病院機構 沼田病院

手書き (複写)



PCで入力して印刷

## After

心臓超音波検査 報告書 撮影日 2022年6月9日

患者様 ID: 00000000 かがウテスト 様 性別: 女 生年月日: 2014年09月21日 7歳 内科 / 外来 /

検査目的: 肥厚性心臓病

身長 150 cm 体重 50 kg 体表面積 1.43 m<sup>2</sup> 測律

検査機器 DuDa 1R 測質

**【measurement】**

AO	mm	E波 peak vel	54 cm/s	LV out flow	m/s
AOD	25 mm (28-41)	A波 peak vel	71 cm/s	LIVOT peak max	mmHg
LAD	38 mm (23-40)	mean PG	mmHg	LIVOT 移	mm
IVST	9 mm (8-11)	E/A	0.76		
PWT	9 mm (8-11)	DCT	232 ms	[IVC]	
POST/PWT	0.89 (~1.3)	[TR]		呼吸時	10 mm
LVIDd	46 mm (38-55)	[TDI]		後期時	mm
LVIDs	29 mm (30-37)	(avg) e'	cm/s	変動	%
MFS	37 % (30-40)	E/e'	8.39		
LAD4C	×	Gda) e'	cm/s		
RAD4C	×	E/e'			
RVD4C	mm	[コメント]			

**【wall厚】**

LV 肥厚 逸脱 充實  
 LVP 66 % (55-80) LA  
 [Bモード Simpson 法] RV  
 LVP % (55-80) RA

**【LV】**

LV wall motion asynergyなし  
 LV diastolic function  
 LV wall thickness 心室中隔厚 / 左室後壁厚 = mm / mm  
 左室流出路の狭窄 peak vel m/sec peak PG mmHg

**【Valve】**

A valve	AR	AS	AV peak vel	1.28 m/sec
			peak PG	6.35 mmHg
			mean PG	mmHg

肥厚 石灰化 AVA cm<sup>2</sup>

M valve	MR	mild	MS	MV peak vel	m/sec
				peak PG	mmHg
				mean PG	mmHg

肥厚 石灰化 MVA/DEEJ cm<sup>2</sup> MVA/PHD cm<sup>2</sup>

TR peak vel 2.30 m/sec peak PG 21.16 mmHg

ID:00000000 かがウテスト 様 撮影日 2022年6月9日 12

ID:00000000 かがウテスト 様 撮影日 2022年6月9日 22

診断日 2022/06/09 施行者 鷹取 有紀 診断医

独立行政法人国立病院機構 沼田病院

(合計)WMS: 17点 WMS: 1.0点

【心臓】 LV後方 mm 心尖部 mm  
RA前方 mm RV前方 mm

【血栓】

【超音波所見】  
 LV wall motionは保たれています。明らかなasynergy(-)  
 mild MR TR trace PR

【診断コメント】

【受動】

【スコア表】  
 0 hyperkinesis  
 1 normal  
 2 hypokinesis  
 3 akinesis  
 4 dyskinesis  
 5 aneurysm not scoreable

【Bull's eye 名】  
 ① basal anterior-septal  
 ② basal anterior  
 ③ basal posterior  
 ④ basal inferior  
 ⑤ basal septal  
 ⑥ mid anterior-septal  
 ⑦ mid anterior  
 ⑧ mid lateral  
 ⑨ mid posterior  
 ⑩ mid inferior  
 ⑪ mid septal  
 ⑫ apical anterior  
 ⑬ apical inferior  
 ⑭ apical

【軸像】 長軸像 短軸像 心尖部短軸像

【二腔像】 二腔像

【四腔像】 四腔像 Bull's eye

報告書の作成がPCで出来て  
 作成時間短縮になりました！  
 検査画像もPCで見られるようになりました！



# 病理検査室



切り出し、包埋、薄切、細胞診、解剖など



切れ味抜群！



# 細菌検査室



菌名同定、薬剤感受性、迅速検査、ICT活動など

昨日は相互チェックに行ってきました！  
今月末は高崎総合の皆さん、  
相互チェックよろしくお願いします



# 遺伝子検査室

クラスター発生時は  
検査科総出で検査を行いました！



Liat  
(ロシュ)



Smart Gene  
(ミズホメディ)



μ-TAS  
(富士フィルム和光純薬)

2022年3月、ついに…

廊下の壁・床を貼り替えて  
明るくなりました！



Before

病院の歴史を感じる汚れが…



After

ピカピカになりました！

# 沼田市ってどんなところ？

- 群馬県の北部にある人口約5万人の町  
群馬県の人口の2.5%（群馬県民の40人に1人は沼田市民）
- 標高は250m~2000m（沼田病院は約450m）  
高崎市：約100m、渋川市：約200m、草津町：約1400m
- 赤城山、武尊山などの日本百名山の山々に四方を囲まれている。  
登山・キャンプ・スキー場への距離が近い！
- 利根川、片品川などによって形成された日本有数の河岸段丘上にある。  
河川の浸食によっておよそ7段の段丘でできています。  
河岸段丘の構造を一望できるビュースポットもあります。

コロナ落ち着いたら  
是非遊びに来てください！



## 吹割の滝



#東洋のナイアガラ

## 老神温泉



ラフティングもできるよ！



## 玉原高原



#ラベンダーソフトクリーム



## あぐりーむ昭和



#いちごパフェ

みそぱん



某県民ショーでも紹介された名物！



#トマトラーメン



沼田公園の桜



パラグライダー

コロナが収まったら  
ぜひ遊びに来てください😊

介護に関する相談を承ります！  
社会福祉法人 輝城会  
高齢介護支援センター  
〒470-0101 岐阜県岐阜市  
電話 0278-22-1040

岐阜市立病院

しらかば薬局

武井薬局